

**GAMBARAN HISTOPATOLOGI KEPADATAN
SERABUT KOLAGEN PADA KULIT TIKUS PUTIH TERINDUKSI
LUKA BAKAR SETELAH PEMBERIAN KRIM EKSTRAK ETANOLIK
DAUN KELOR (*Moringa oleifera* L.)**

Skripsi

untuk memenuhi sebagian persyaratan
mencapai gelar Sarjana Farmasi



Oleh :

Amira A'inna Lisiamina

33101600422

**PROGRAM STUDI FARMASI FAKULTAS KEDOKTERAN
UNIVERSITAS ISLAM SULTAN AGUNG
SEMARANG
2021**

SKRIPSI

**GAMBARAN HISTOPATOLOGI KEPADATAN SERABUT KOLAGEN
PADA KULIT TIKUS PUTIH TERINDUKSI LUKA BAKAR
SETELAH PEMBERIAN KRIM EKSTRAK ETANOLIK
DAUN KELOR (*Moringa oleifera* L.)**

Yang dipersiapkan dan disusun oleh

Amira A'inna Lisiamina
33101600422

telah dipertahankan di depan Dewan Penguji
pada tanggal 20 Februari 2021
dan dinyatakan telah memenuhi syarat

Susunan Tim Penguji

Pembimbing I



Fadzil Latifah, M. Farm., Apt

Angota Tim Penguji I



Hudan Taufiq, M. Sc., Apt

Pembimbing II



Ika Buana Juarti, M. Sc., Apt



dr. Pasid Harlisa, Sp.KK

Semarang, 20 Februari 2021
Program Studi Farmasi Fakultas Kedokteran
Universitas Islam Sultan Agung Semarang
Dekan,



Dr. dr. H. Setyo Trisnadi, Sp.KF., S.H

SURAT PERNYATAAN

Yang bertanda tangan dibawah ini :

Nama : Amira A'inna Lisiamina

NIM : 33101600422

Dengan ini menyatakan bahwa skripsi yang berjudul :

**“GAMBARAN HISTOPATOLOGI KEPADATAN
SERABUT KOLAGEN PADA KULIT TIKUS PUTIH TERINDUKSI
LUKA BAKAR SETELAH PEMBERIAN KRIM EKSTRAK ETANOLIK
DAUN KELOR (*Moringa oleifera* L.)”**

Adalah benar hasil karya saya dan tidak melakukan tindakan plagiasi atau mengambil alih seluruh atau sebagian besar karya tulis orang lain tanpa menyebutkan sumbernya. Jika saya terbukti melakukan tindakan tersebut, saya bersedia menerima sanksi yang berlaku.

Semarang, 20 Februari 2021



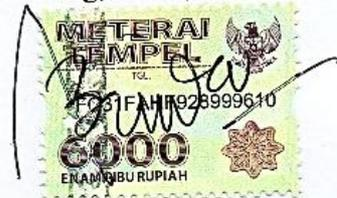

Amira A'inna Lisiamina